



Onkologický ústav sv. Alžbety, s.r.o.
Heydukova 10, 812 50 Bratislava
www.ousa.sk

ŽIADANKA - INDIKÁCIA K OPERÁCII

Klinika onkologickej chirurgie LF UK a OÚSA

ŠTÍTNÁ ŽĽAZA - PREDOPERAČNÝ PROTOKOL

K/CHI-2

Rodné číslo:
Priezvisko:
Meno:
Tel. číslo:

Kód PZS odosielaajúceho lekára:
Meno a priezvisko lekára:

Kód ZP: Samoplatca: ☐

Základná diagnóza:
Iné diagnózy: / /

Dátum vystavenia žiadanky:

Pečiatka a podpis lekára:

Prvá návšteva u endokrinológa:

Subjektívne ťažkosti:

1. USG VYŠETRENIE:

a. Štítna žľaza:

Veľkosť (v ml): Pravý lalok: Istmus: Ľavý lalok:

Retrosternálne zasahovanie: ☐ áno ☐ nie

Známky tyroiditídy: ☐ áno ☐ nie

Bilaterálne postihnutie: ☐ áno ☐ nie



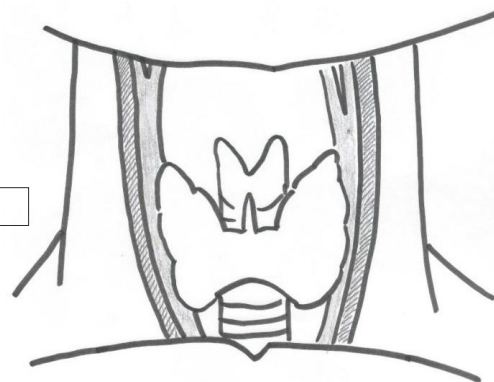

b. Podozrivý uzol:

Lokalizácia: Pravý lalok: Istmus: Ľavý lalok:

Ostré ohraničenie: ☐ áno ☐ nie USG podozrenie na malignitu: ☐ áno ☐ nie Genetika: ☐ áno ☐ nie

☐ Intraparenchymatózne ☐ Subcapsulárne Výsledok genetického vyšetrenia:

Veľkosť: x x mm Nárast veľkosti o mm Za mesiace PAB - Bethesda:

c. Patologické lymfatické uzliny: ☐ áno ☐ nie

Lokalizácia: Centrálny krčný kompartment: ☐ vpravo ☐ vľavo Laterálny krčný kompartment: ☐ vpravo ☐ vľavo

Výška lokalizácie: ☐ Submandibulárna oblasť ☐ Úroveň ŠŽ ☐ Supraklavikulárna oblasť

Veľkosť: x x mm PAB: ☐ Metastáza ☐ Negatívna ☐ Nereprezentatívna

Hladina tyreoglobulínu / kalcitonínu v preplachu ihly: /

2. LABORATÓRNE VYŠETRENIE:

TSH	CT pri MTC
ft4	CEA pri MTC
ATPO	TRAK
Ca	

Medikácia na ŠŽ:

☐ Bez liečby
☐ Tyroxín dávka mm Supresná / Substitučná
☐ Tyreostatiká:

3. INDIKÁCIA K OPERÁCII:

- ☐ 1. Dôkaz malignity (Bethesda V, VI, patologická LAP)
- ☐ 2. Vylúčenie malignity (Bethesda III - IV, resp. susp. USG obraz uzla)
- ☐ 3. Veľkosť uzla resp. nárast veľkosti uzla
- ☐ 4. Recidíva tyreotoxikózy
- ☐ 5. Recidíva pseudocysty

4. INDIKOVANÉ OP RIEŠENIE: a) ŠŽ: Lobektómia vpravo ☐ Lobektómia vľavo ☐ Istmektómia ☐ Totálna tyroidektómia ☐

b) LU: Centrálna krčná disekcia áno ☐ nie ☐ Laterálna krčná disekcia áno ☐ nie ☐ Vpravo / Vľavo ☐